Posterior Leg,
Deep



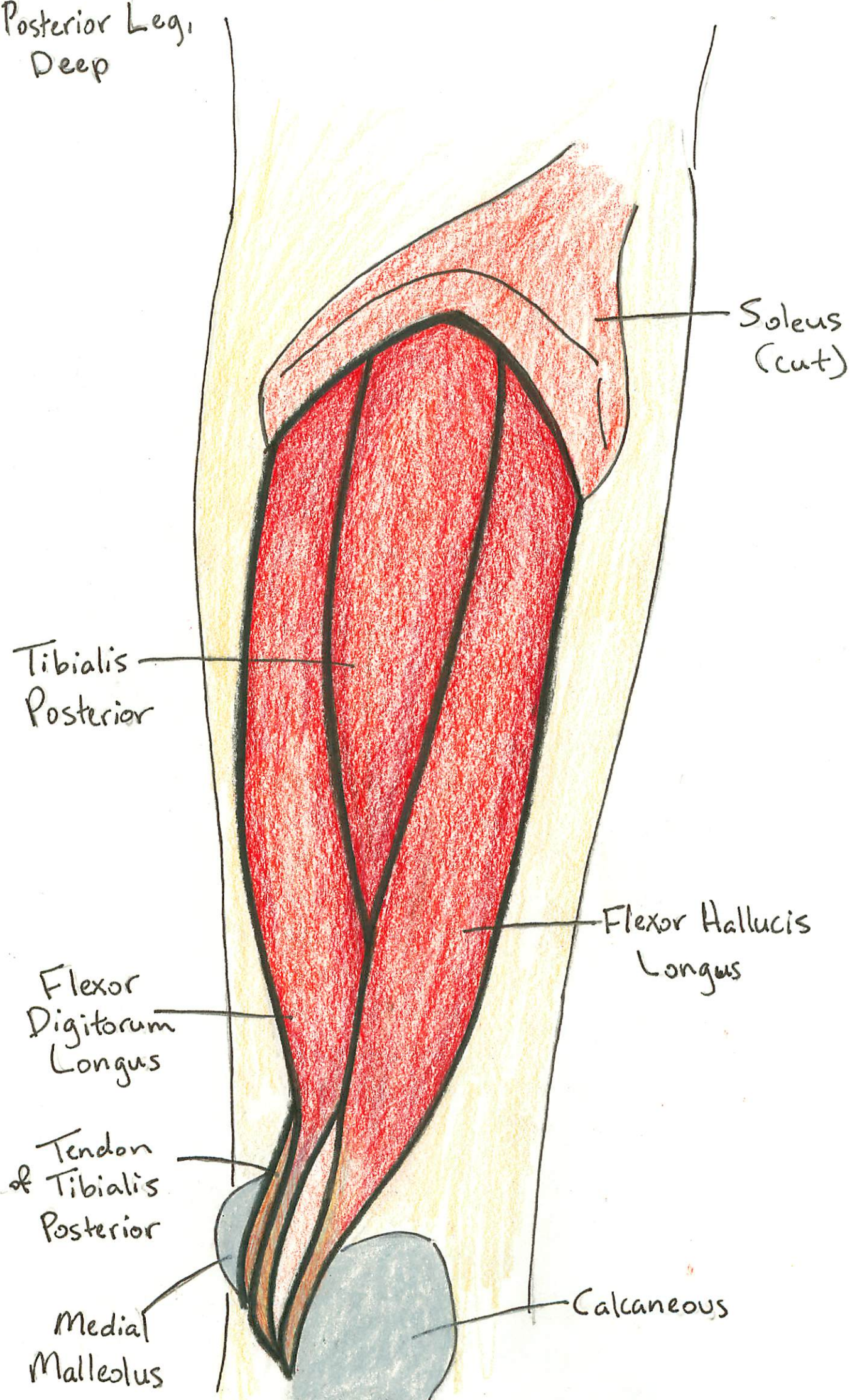

Soleus
(cut)

Tibialis
Posterior

Flexor Hallucis
Longus

Flexor
Digitorum
Longus

Tendon
of Tibialis
Posterior

Medial
Malleolus

Calcaneus